

CHAPITRE e12

Atlas des manifestations orales des maladies

Samuel C. Durso
Janet A. Yellowitz

Le statut de santé de la cavité buccale est lié aux maladies cardiovasculaires, au diabète et à d'autres pathologies systémiques. Ainsi, examiner la cavité buccale à la recherche de signes de maladies est un point clé de l'examen clinique. Ce chapitre présente de nombreuses photographies exceptionnelles illustrant de nombreuses pathologies discutées dans le [Chapitre 32](#), Manifestations orales des maladies. Les pathologies affectant les dents, le tissu péri-odontal et la muqueuse buccale sont représentées.



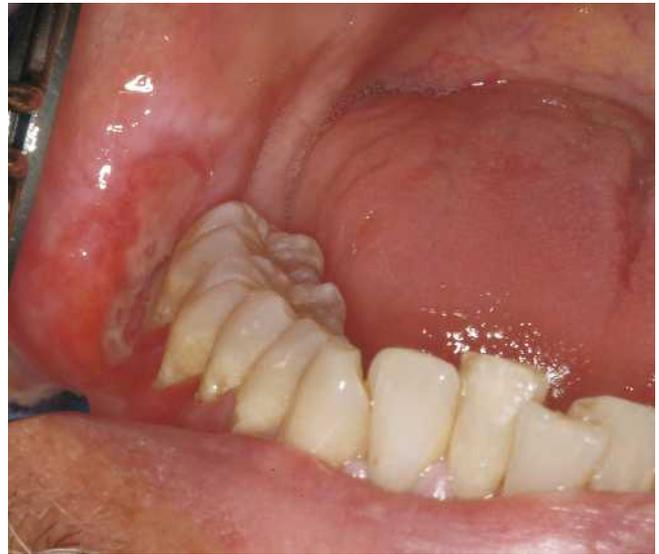

Figure e12-3 Lichen plan érosif.



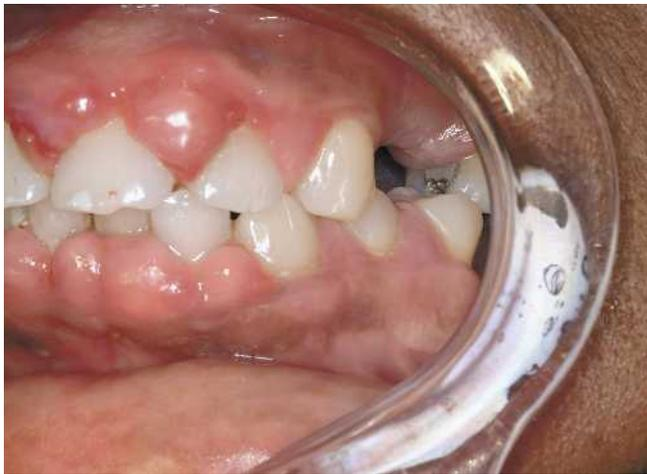

Figure e12-1 Hypertrophie gingivale secondaire à l'utilisation d'inhibiteurs calciques.



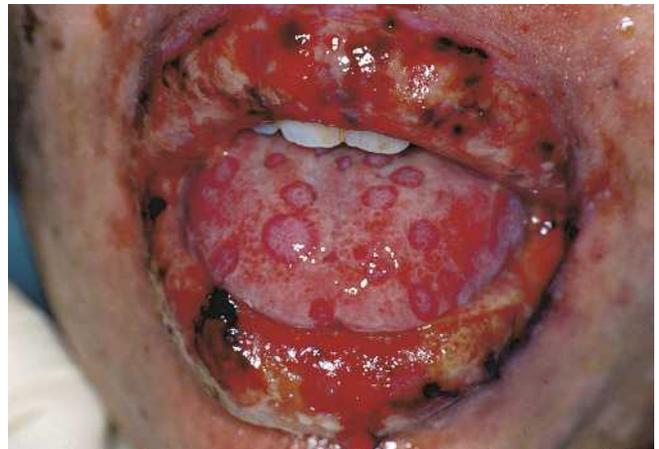

Figure e12-4 Syndrome de Stevens-Johnson : réaction à la névirapine.



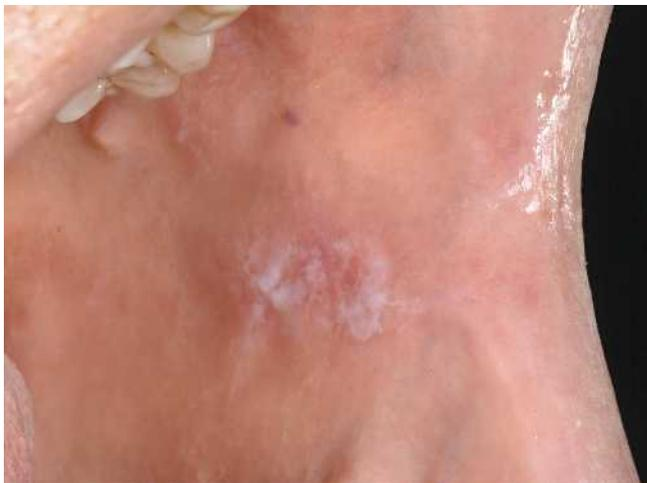

Figure e12-2 Lichen plan buccal.

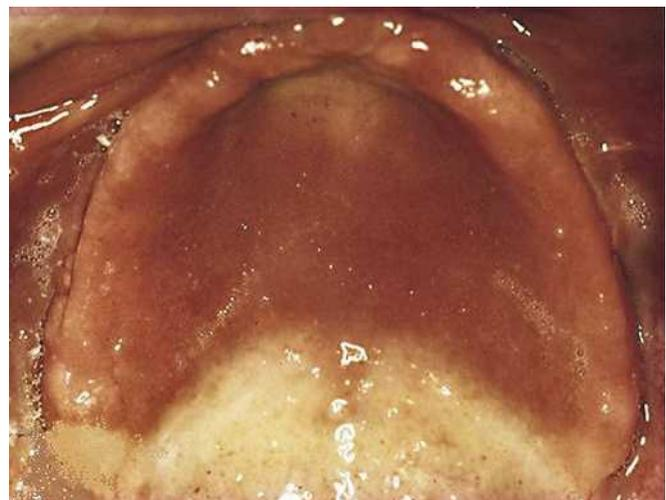

Figure e12-5 Candidose érythémateuse sous un appareil dentaire (par exemple, chez un patient traité pour cette infection fongique).



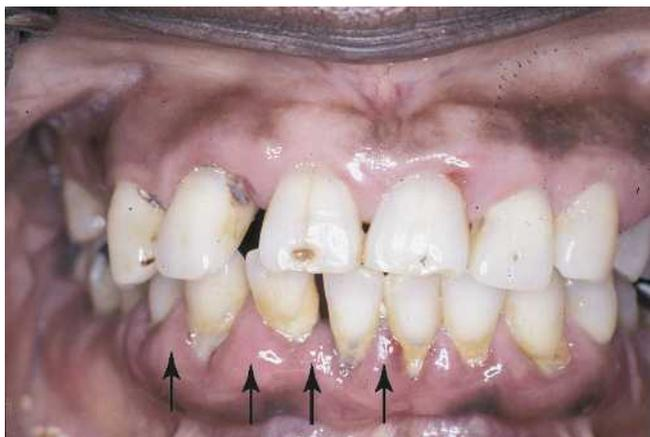

Figure e12-6 Parodontite sévère.

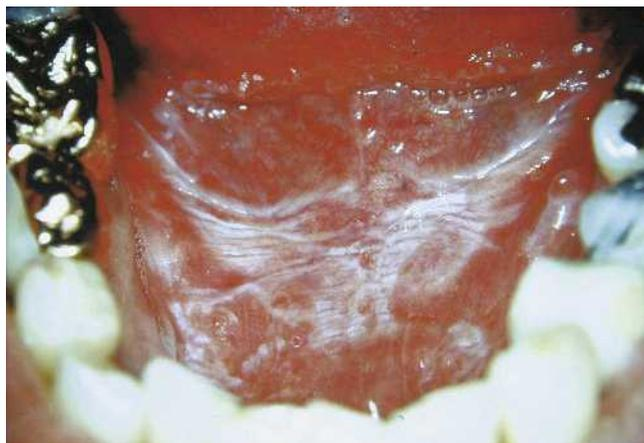

Figure e12-8 Leucoplasie sublinguale.



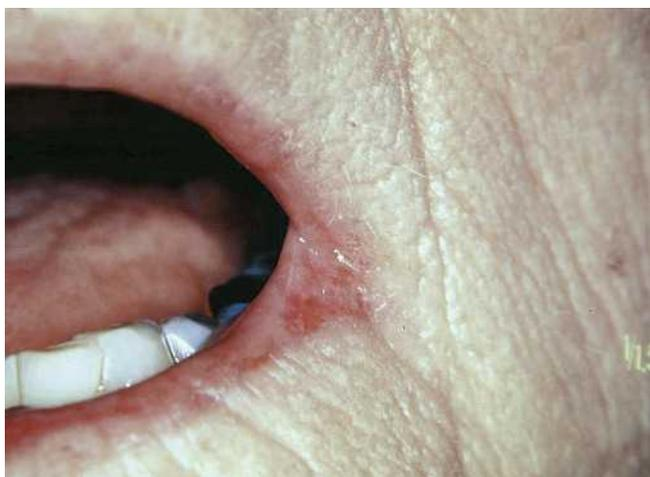

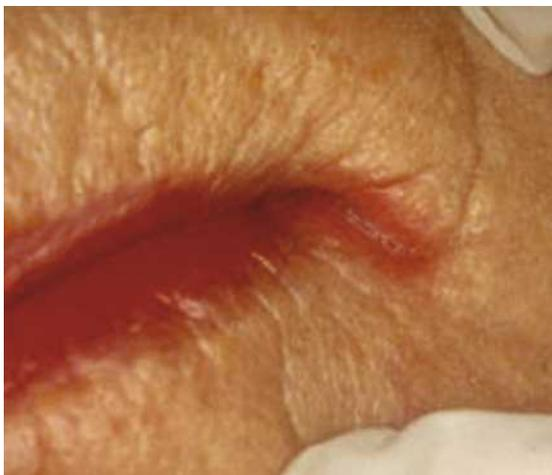

Figure e12-7 Chéilite angulaire.



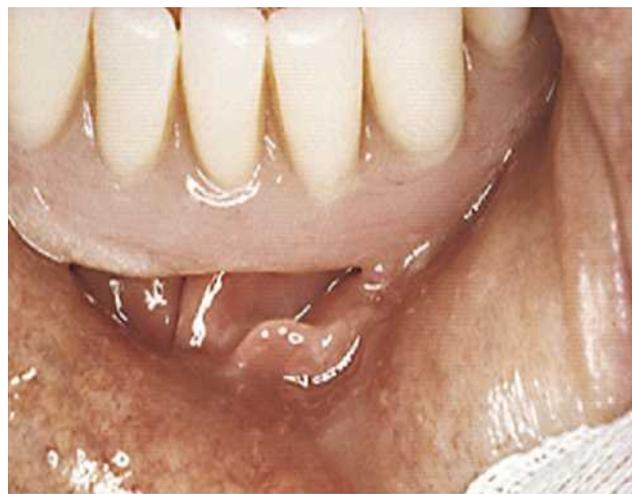

A



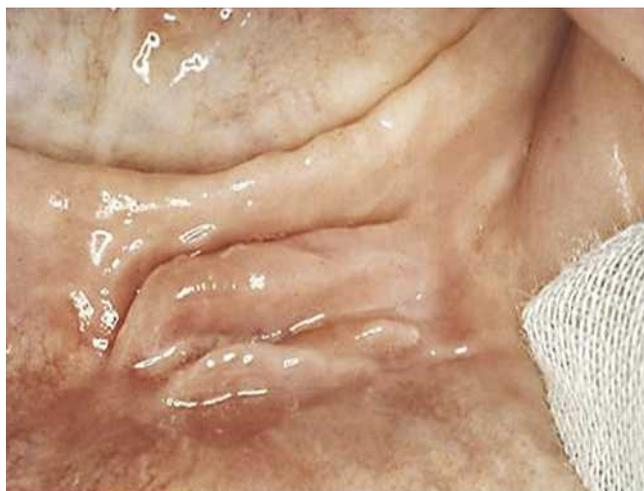

B

Figure e12-9 A) Épulis (hypertrophie gingivale) sous dentier. B) Épulis fissuraire.



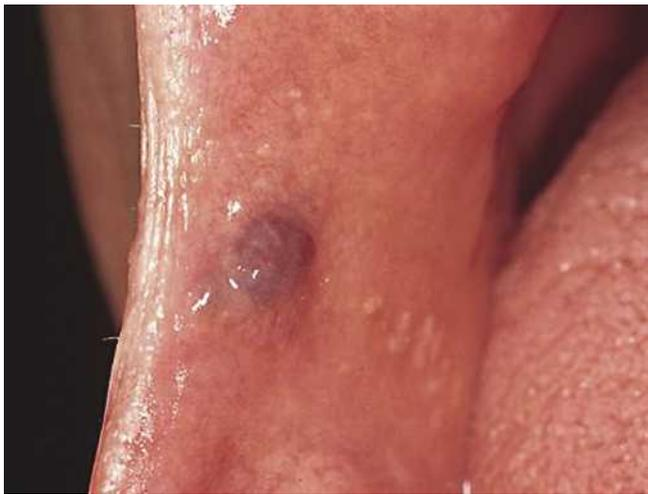

Figure e12-10 Lésion traumatique intrajugale.



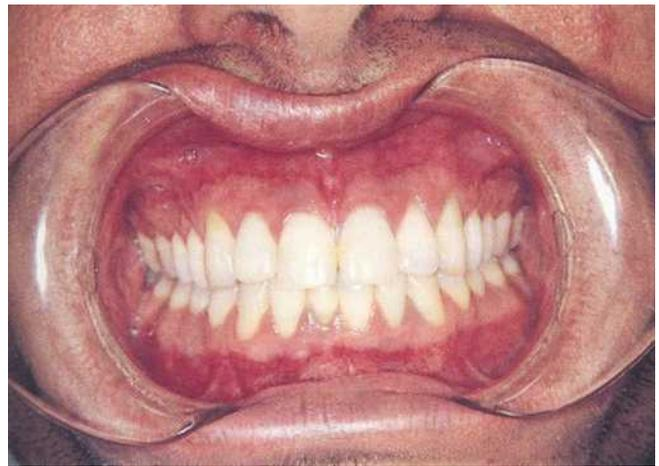

Figure e12-13 Bouche normale.

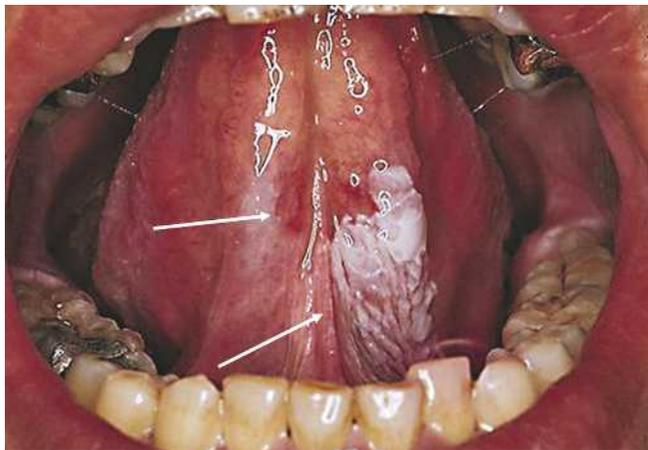

Figure e12-11 Leucoplasie buccale, sous-type de leucoplasie.

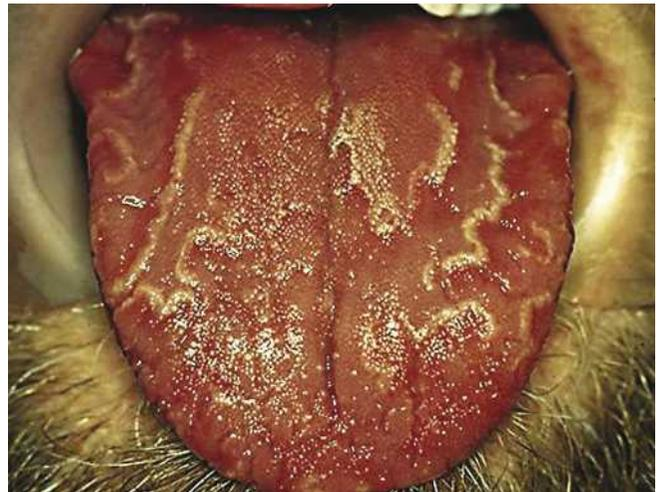

Figure e12-14 Langue géographique.



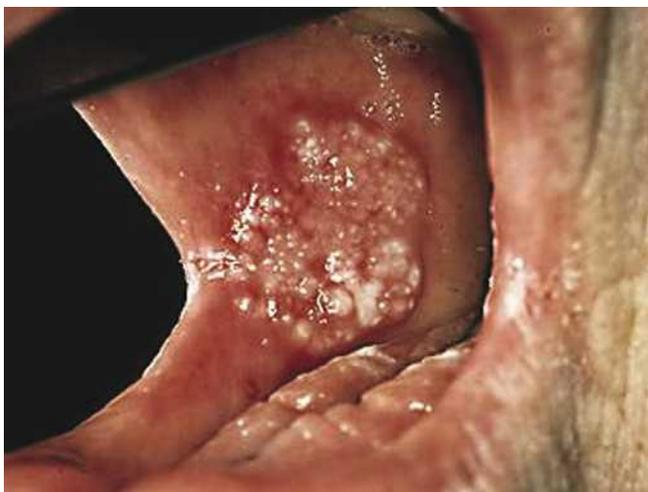

Figure e12-12 Carcinome buccal.

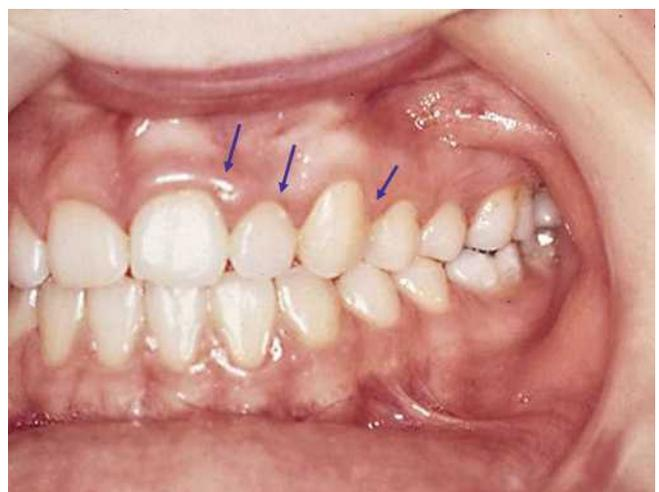

Figure e12-15 Gingivite modérée.



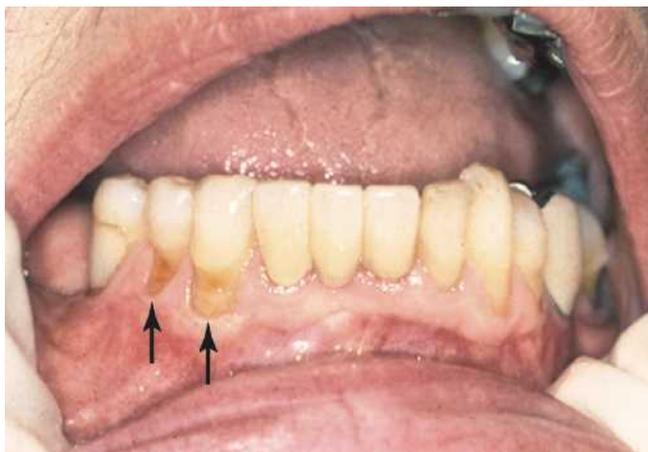

Figure e12-16 Récession gingivale.



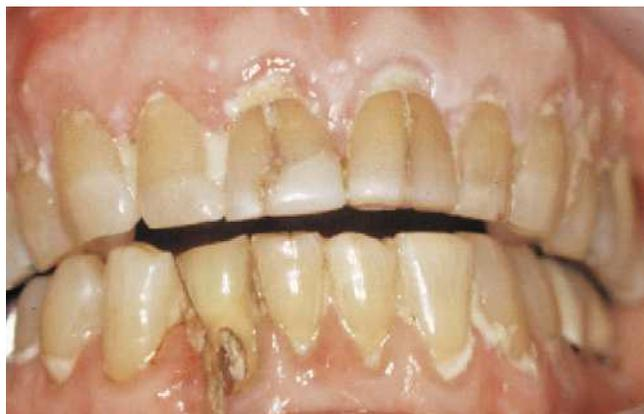

Figure e12-19 Cavité au niveau de la racine dans le cadre d'une parodontopathie sévère.



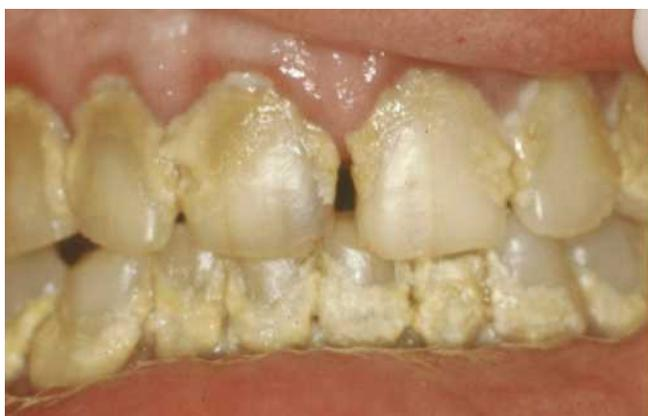

Figure e12-17 Plaque modérée et inflammation gingivale.



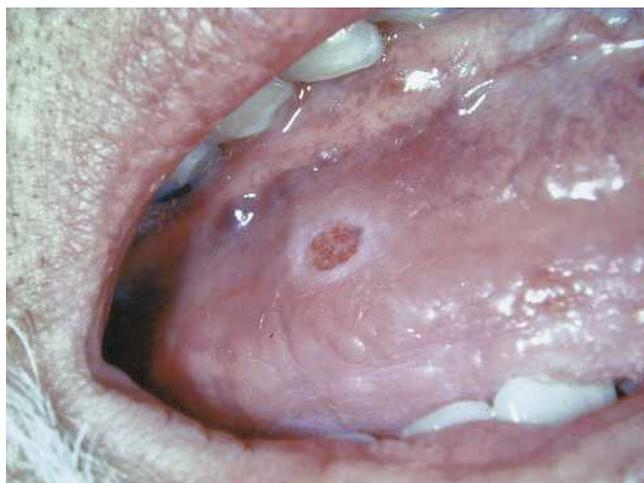

Figure e12-20 Ulcère du bord latéral de la langue : potentiel carcinome.



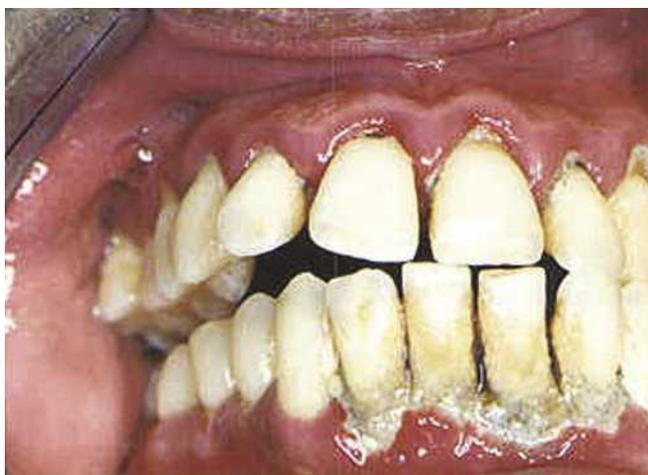

Figure e12-18 Inflammation gingivale sévère et plaque sévère.



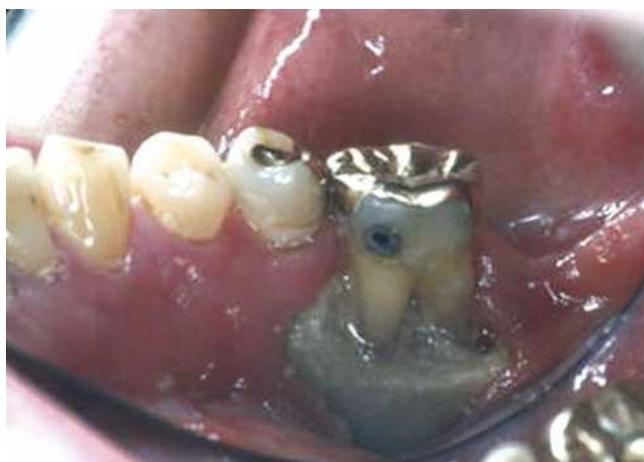

Figure e12-21 Ostéonécrose.



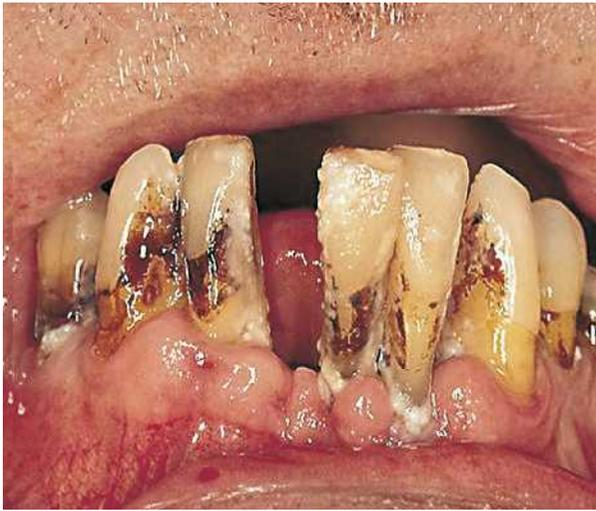

Figure e12-22 Maladie parodontale sévère, dent manquante, dents très mobiles.



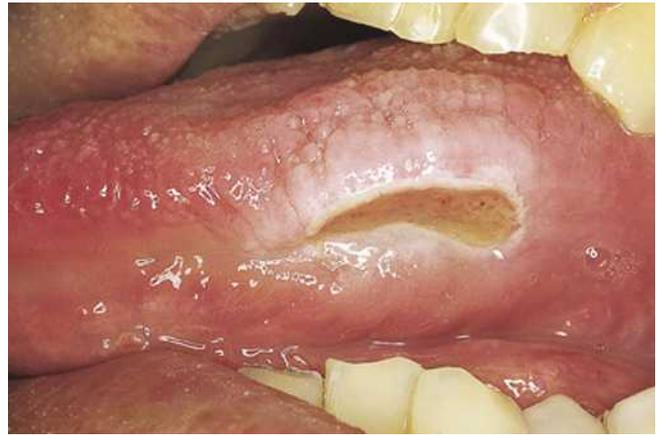

Figure e12-25 Ulcère traumatique.



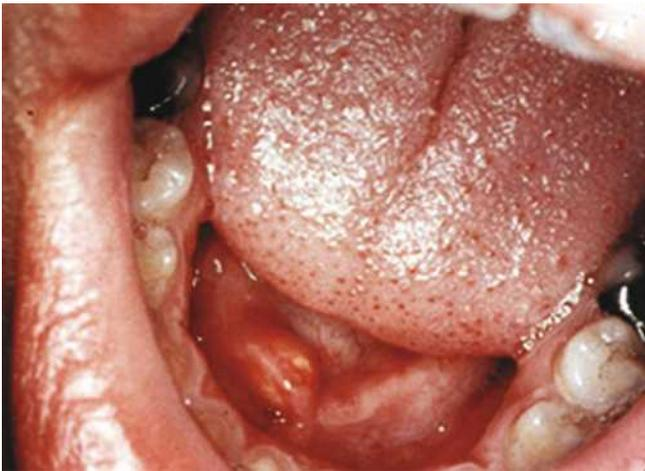

Figure e12-23 Lithiase salivaire.



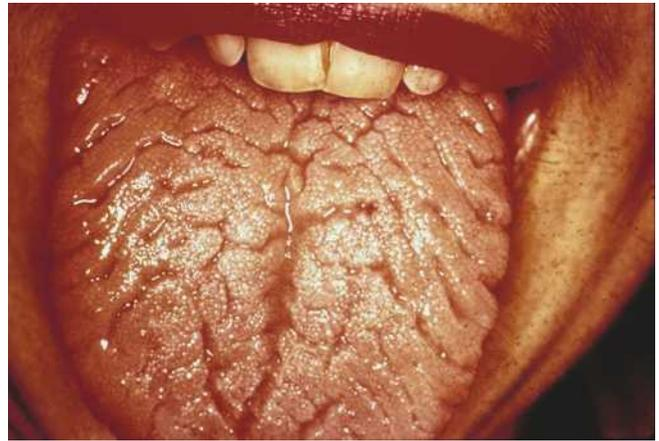

Figure e12-26 Langue fissurée.



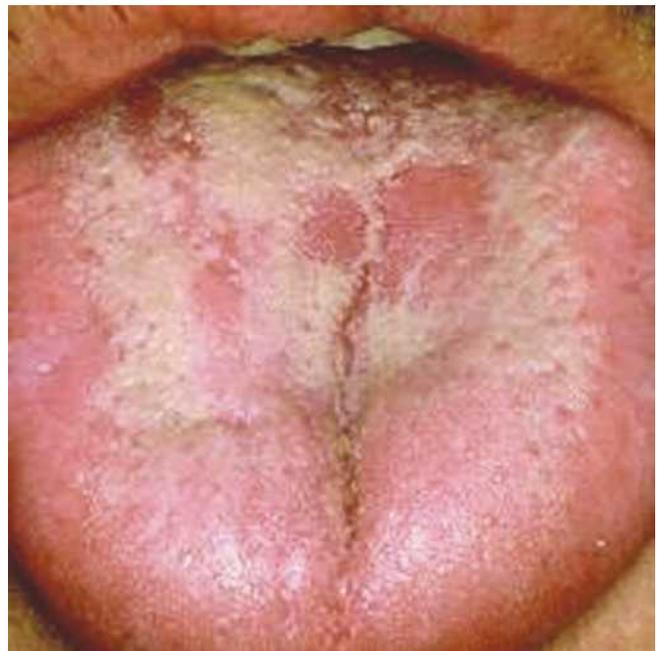

Figure e12-27 Langue recouverte de blanc, comme dans la candidose.

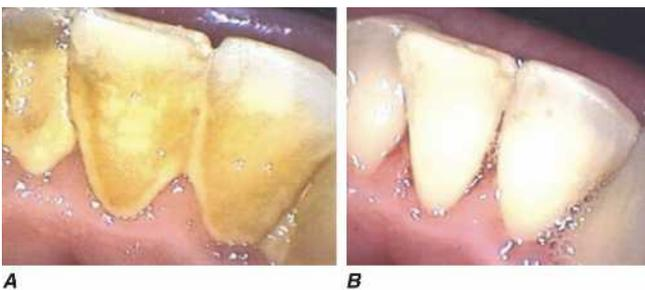

Figure e12-24 A) Plaque. B) Dents nettoyées.

REMERCIEMENTS

Dr Jane Atkinson était co-auteur de ce chapitre dans la 17^e édition. Certains éléments ont été repris dans cette édition.